**Рис. 1. Позвоночный столб**



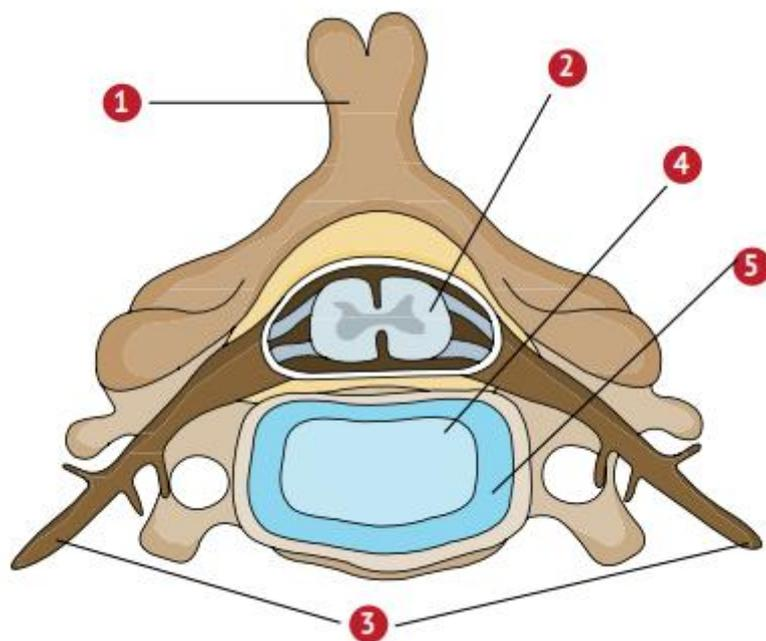

- 1 Остистый отросток позвонка
- 2 Спинной мозг
- 3 Корешки спинномозговых нервов
- 4 Студенистое ядро межпозвонкового диска
- 5 Фиброзное кольцо межпозвонкового диска

**Рис. 2. Механизм образования радикулопатии**



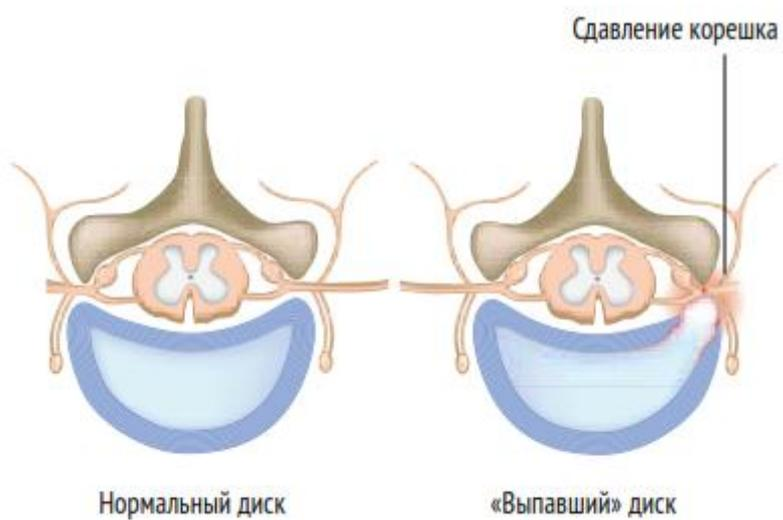

Сдавление корешка

Нормальный диск

«Выпавший» диск